

## تشخیص شما چيست؟



مورد ۳

مرغان یک گله مادر گوشتی به ویژگیها و خصوصیات از پیش تعیین شده نرسیده بودند و تلفات متعددی نیز در آنها مشاهده گردید در بعضی از آنها مانند عکس فوق از لحاظ آسیب‌شناسی، کبد به صورت دانه دانه در آمده است.

الف- تشخیص شما چیست؟

ب- در تشخیص تفریقی چه بیماریهائی باید مد نظر باشند؟

ج- اثبات تشخیص به چه صورت است؟

د- چه معیارهای کنترلی در دسترس می‌باشد؟



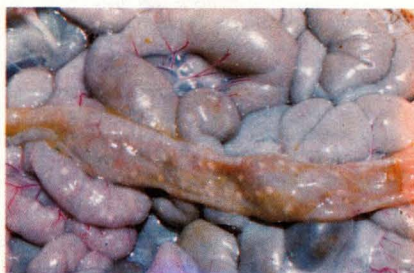

مورد ۲

بره‌هایی که دچار اسهال بلغمی سفیدرنگی بوده و در آنها تلفات افزایش می‌یافت مورد کالبدگشائی قرار گرفتند و در سطح سروزی روده‌های کوچک، پلاکهای سفید رنگی که برجسته‌تر از سطح مخاط می‌باشند دیده شد (مطابق عکس فوق).

تشخیص شما چیست؟ علل بروز بیماری چه می‌باشند؟ جهت درمان بیماران و کنترل بیماری چه باید کرد؟



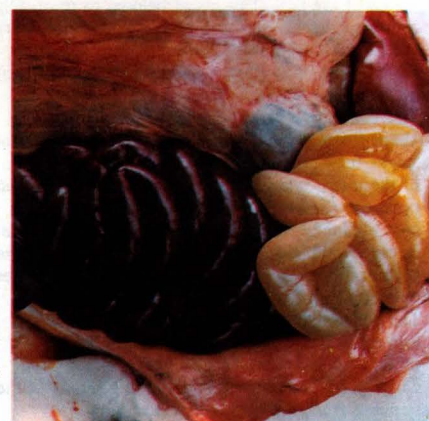

مورد ۱

به دنبال مرگ ناگهانی یک رأس گوساله ۱۲ روزه در کالبدگشائی با منظره پرخونی روده‌ها به صورتی که در عکس فوق مشاهده می‌شود روبرو می‌شویم، تشخیص شما چیست و علل بروز این ضایعه چه می‌باشد؟

پاسخ در صفحه ۱۴۴